HISTOLOGY

مجموعه لام های بافت شناسی حواس ویژه

تألیف ..... امیرحسام احمدی

تهیه عکس ها (به ترتیب حروف الفبا):

مریم ابولی زاده

مهدی بیگلری

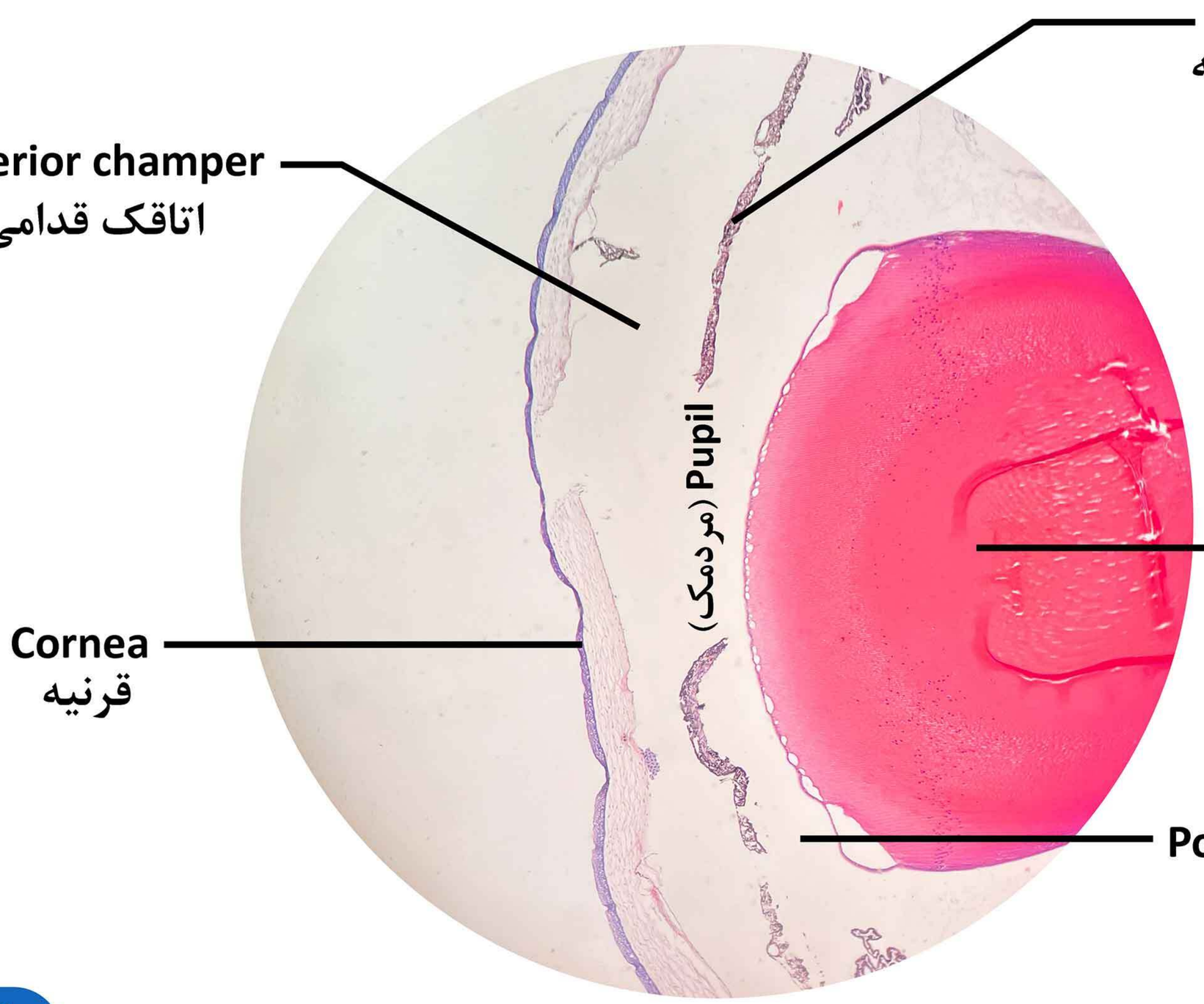
سپیده روستا

تارا مالکی مقدم



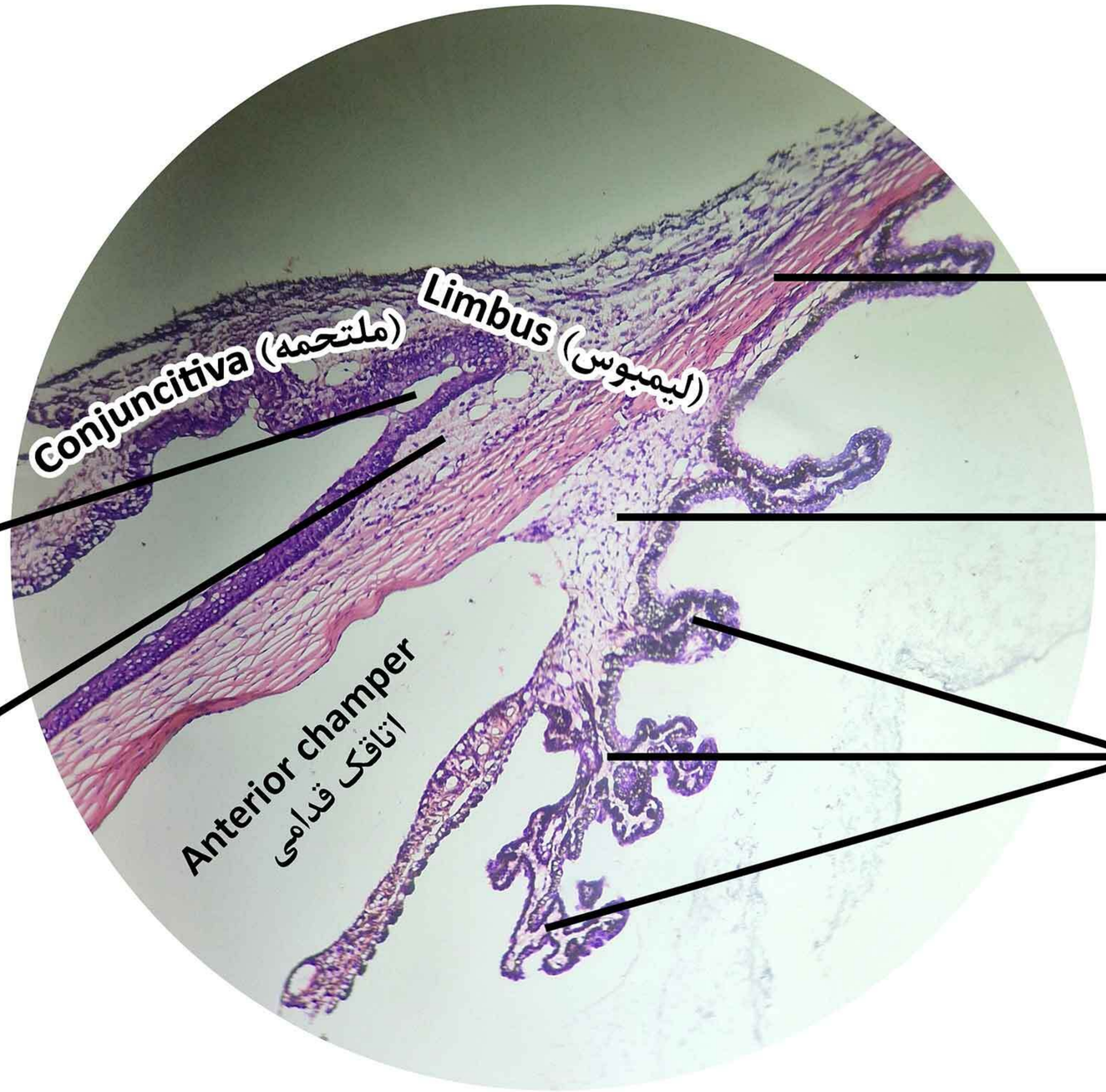
پزشکی - مهر ۱۴۰۲

دانشگاه علوم پزشکی و خدمات بهداشتی درمانی هرمزگان



کره چشم

Eyeball



Sclera
صلبیه

Canal of Schlemm
کانال اشلم

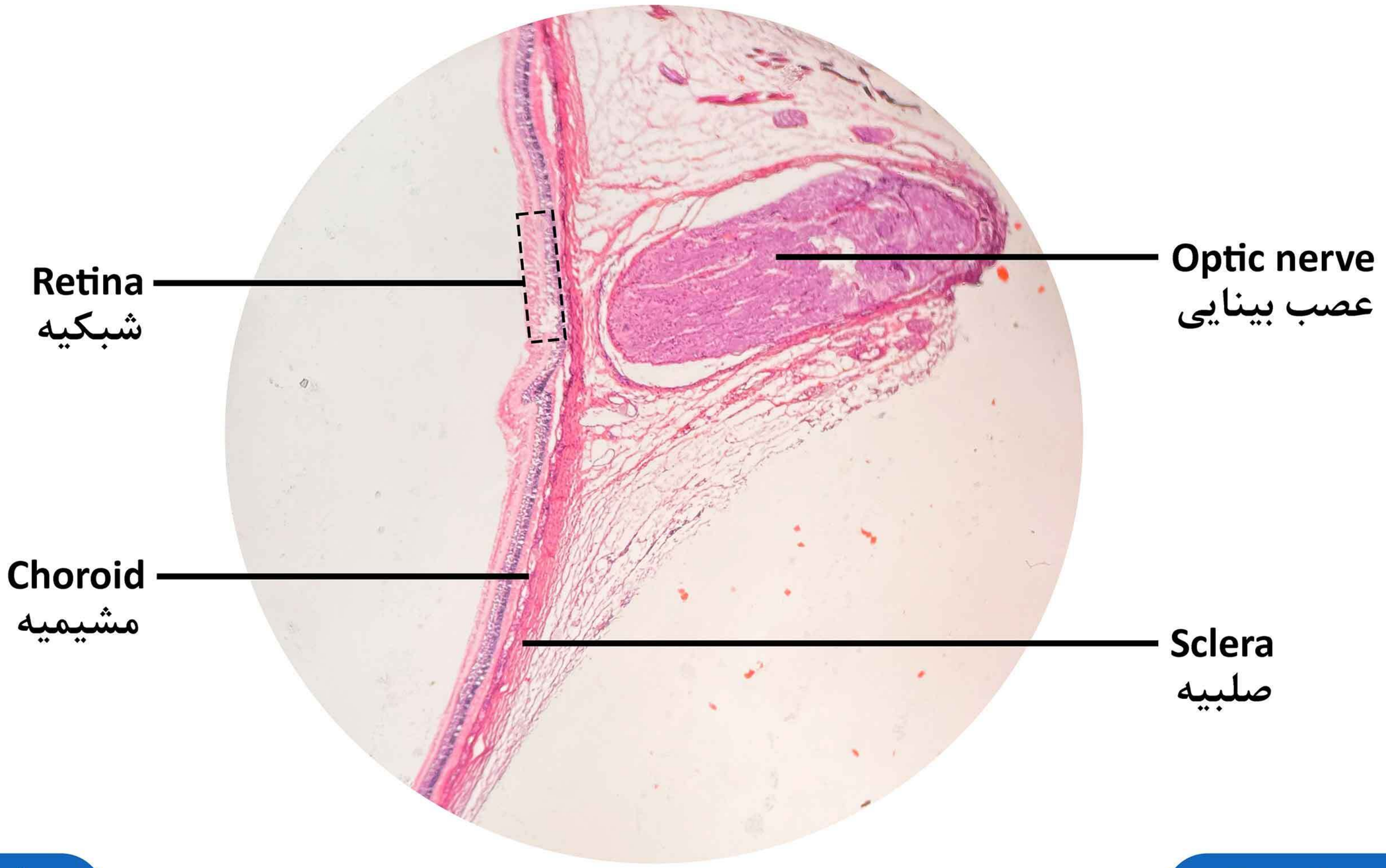
Ciliary muscle
ماهیچه مژگانی

Trabecular meshwork
شبکه ترابکولار

Ciliary processes
زوائد مژگانی

جسم مژگانی

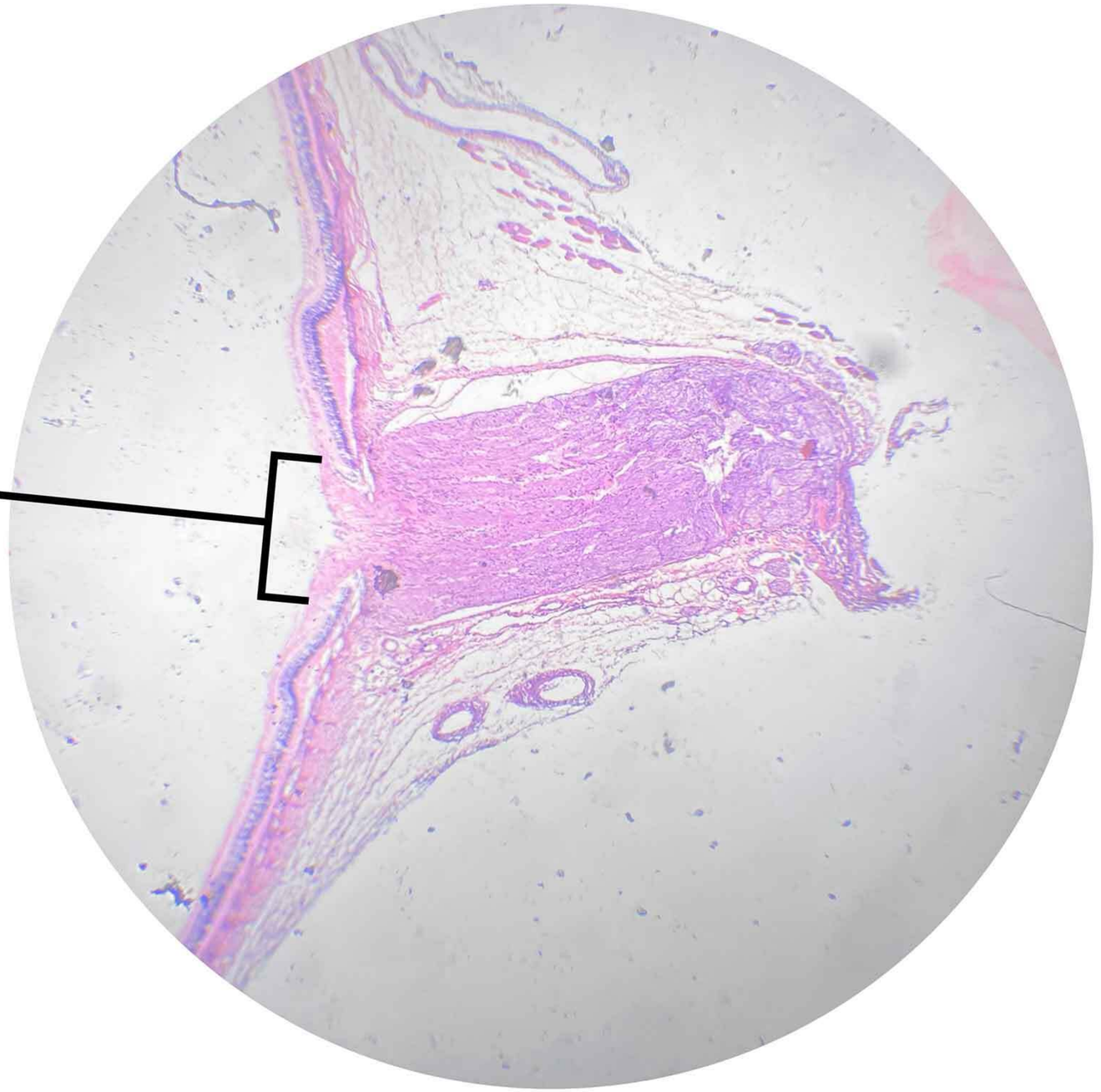
Ciliary body



صفحه بینایی

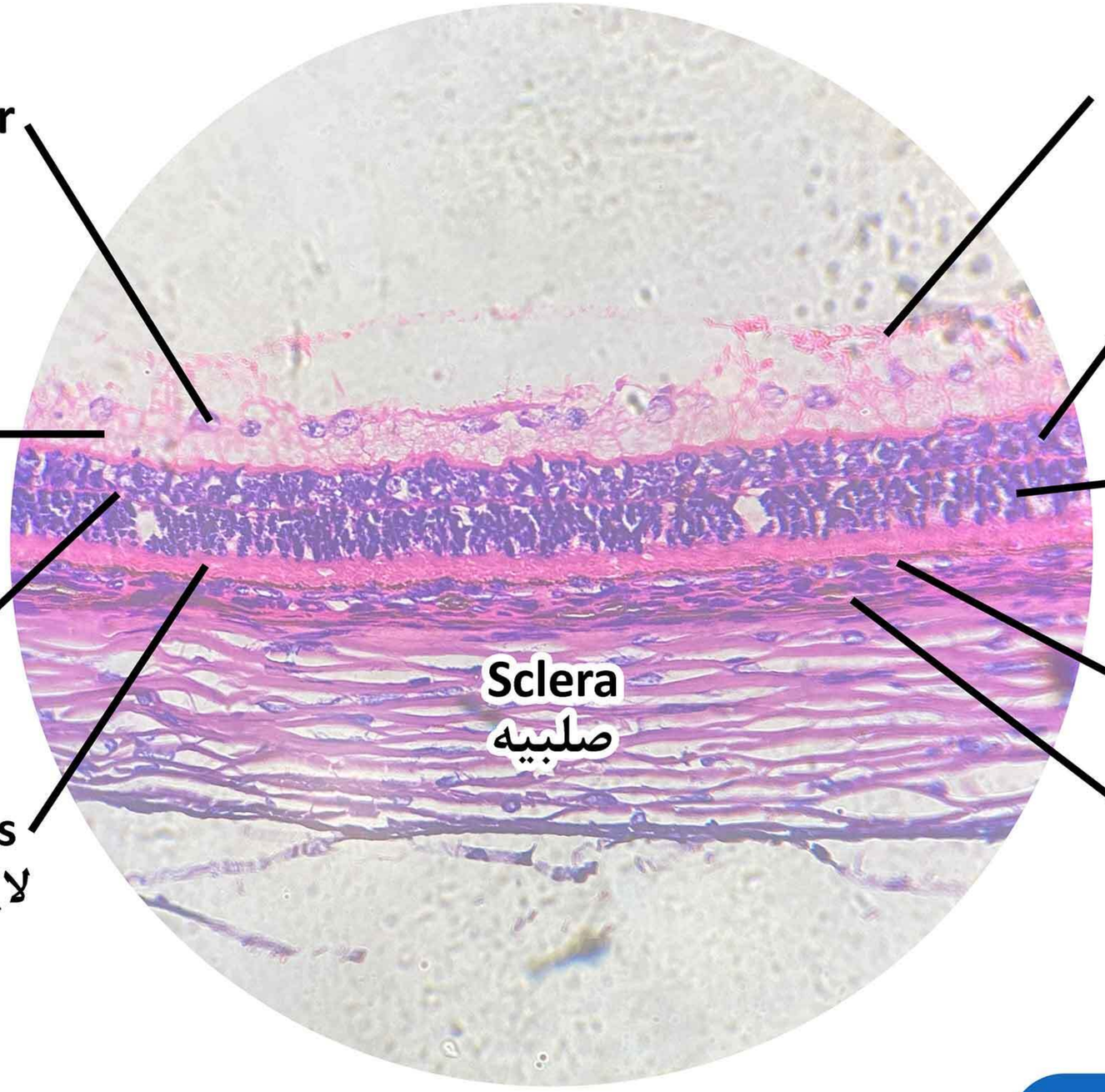
Optic disk

Histology of eye



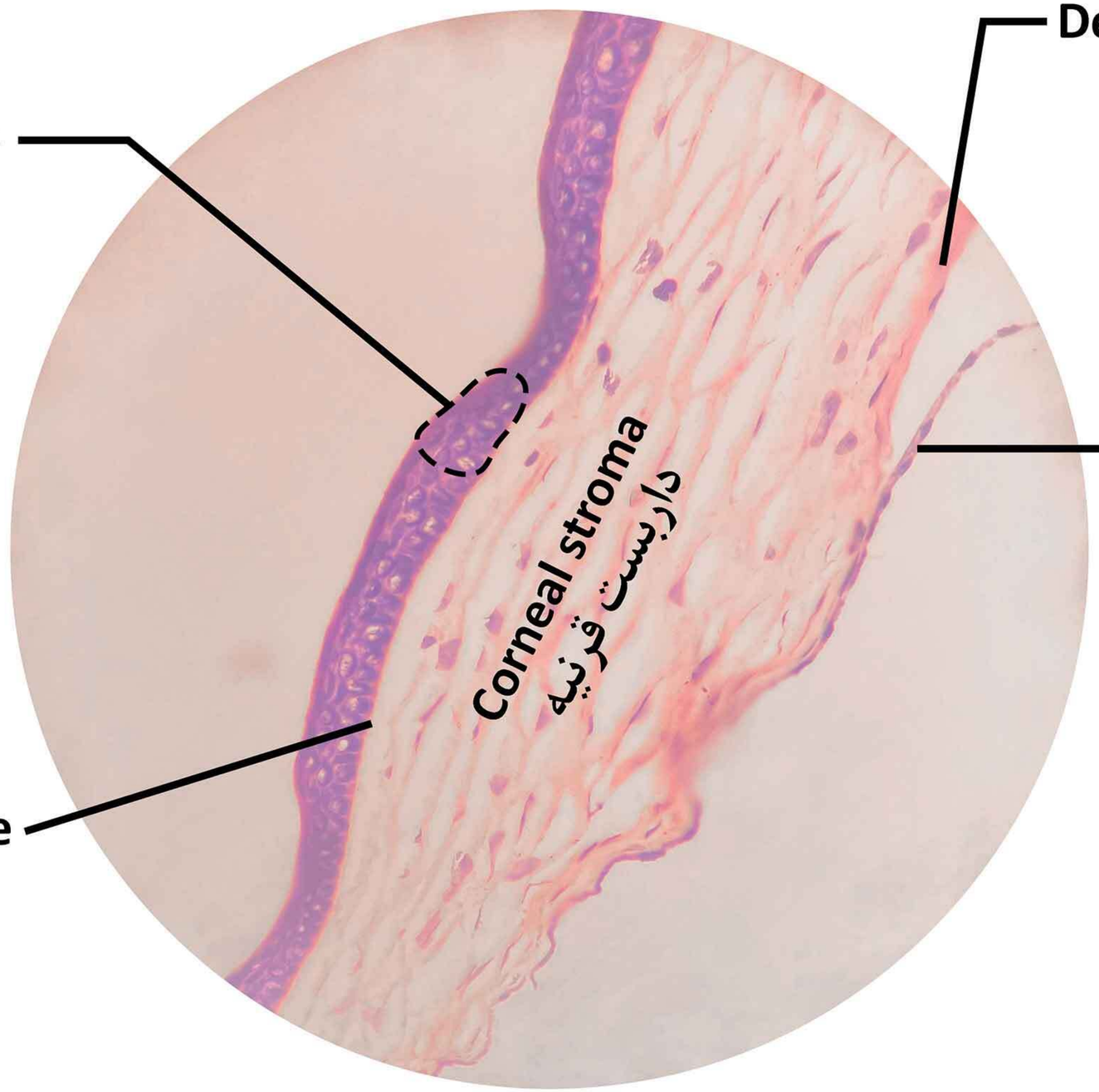
نقطه کور

Blind spot



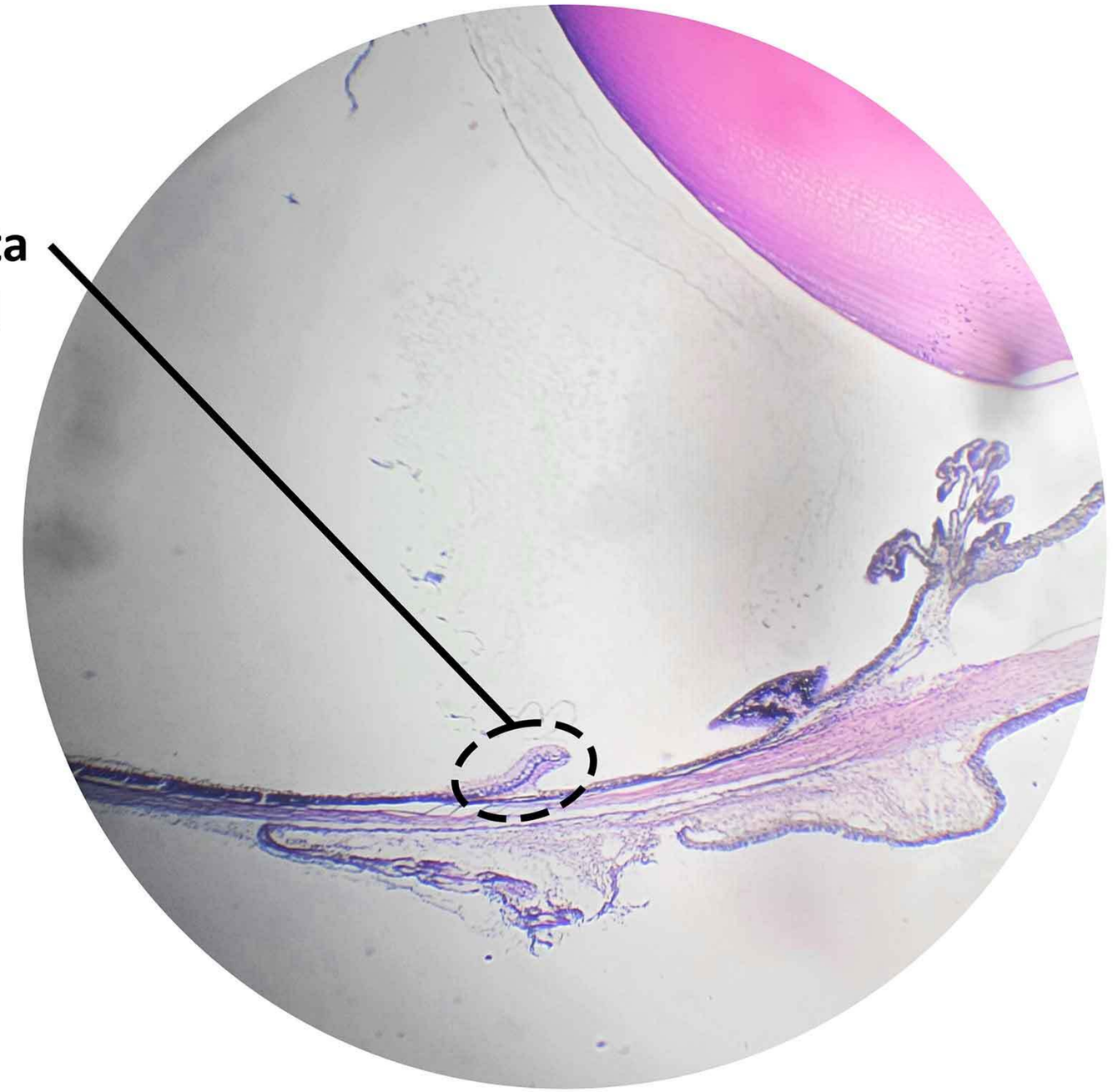
لایه های چشم

Layers of the eye



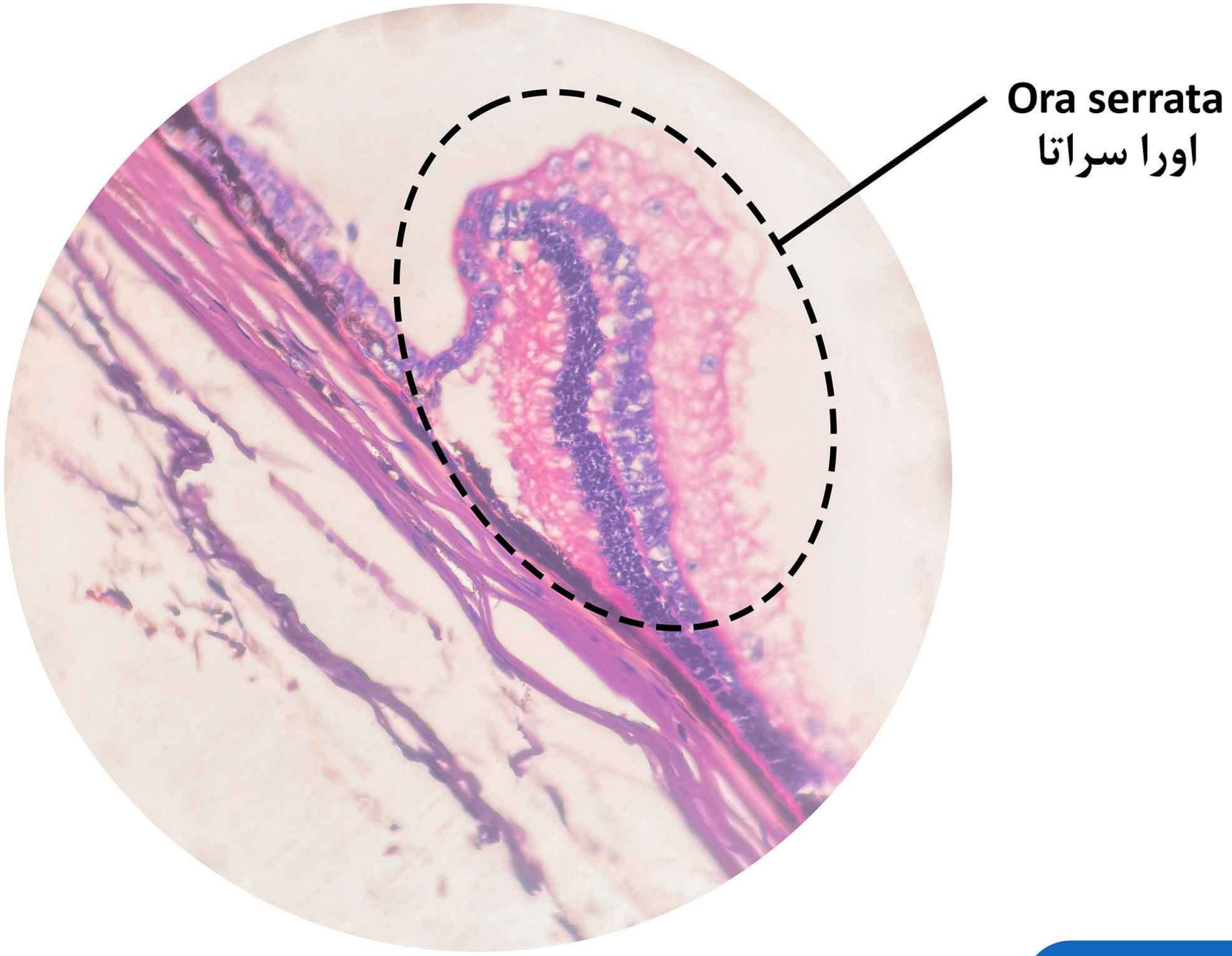
قرنیه

Cornea



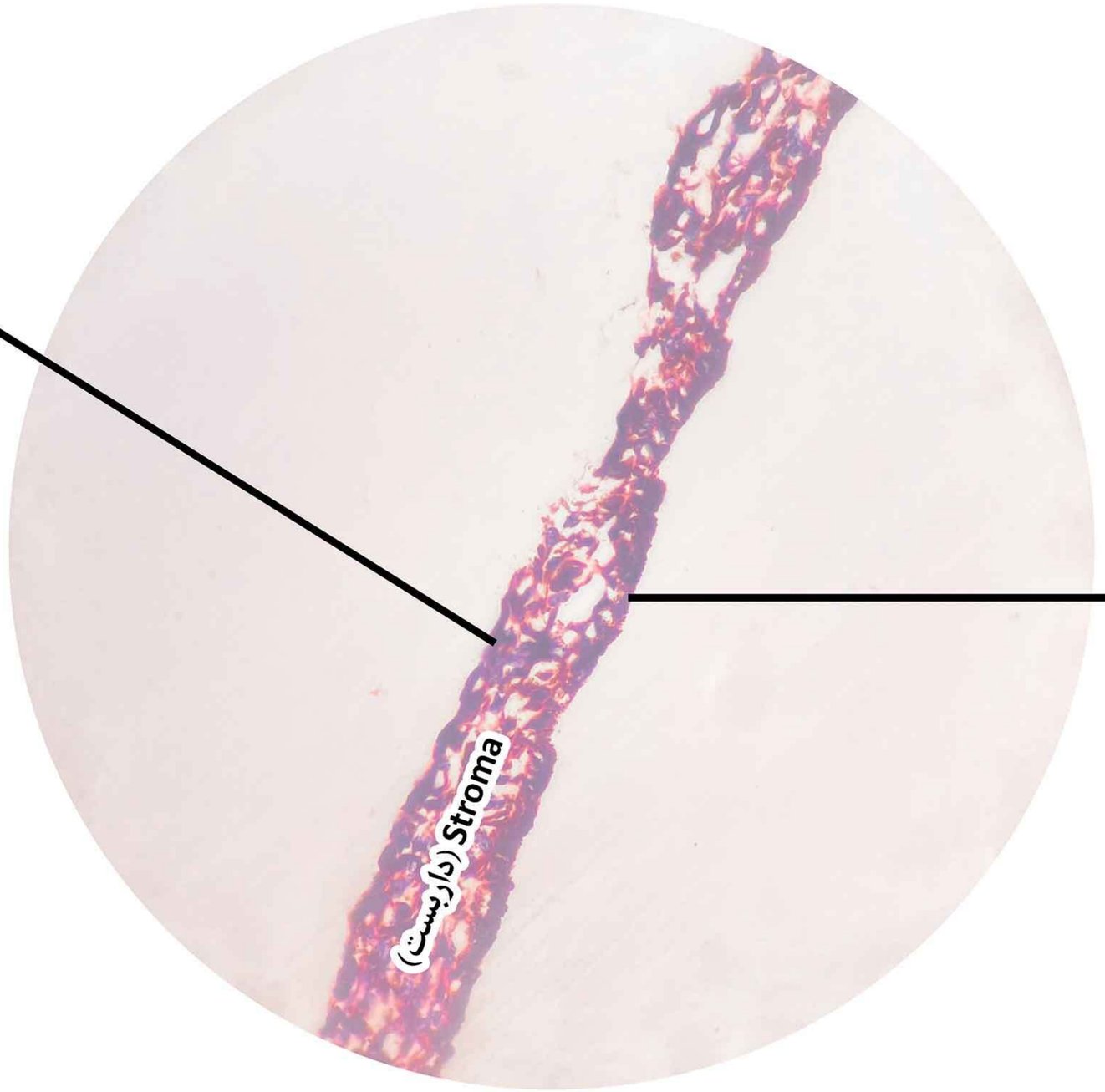
اورا سراتا

Ora serrata



اورا سراتا

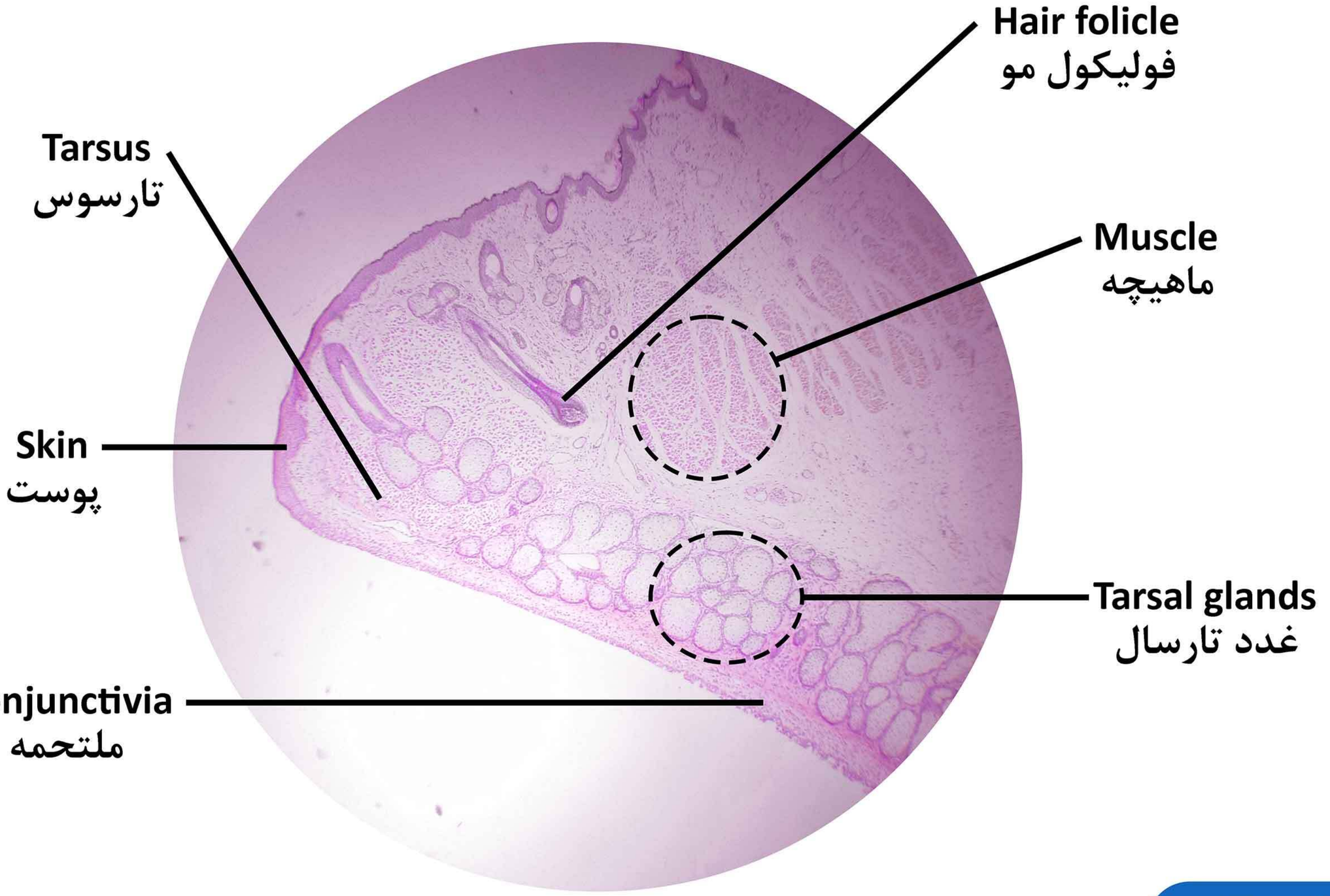
Ora serrata


Anterior epithelial
اپی تلیال قدامی
Posterior epithelial
اپی تلیال خلفی
Stroma (دارینت)

عنبیه

Iris

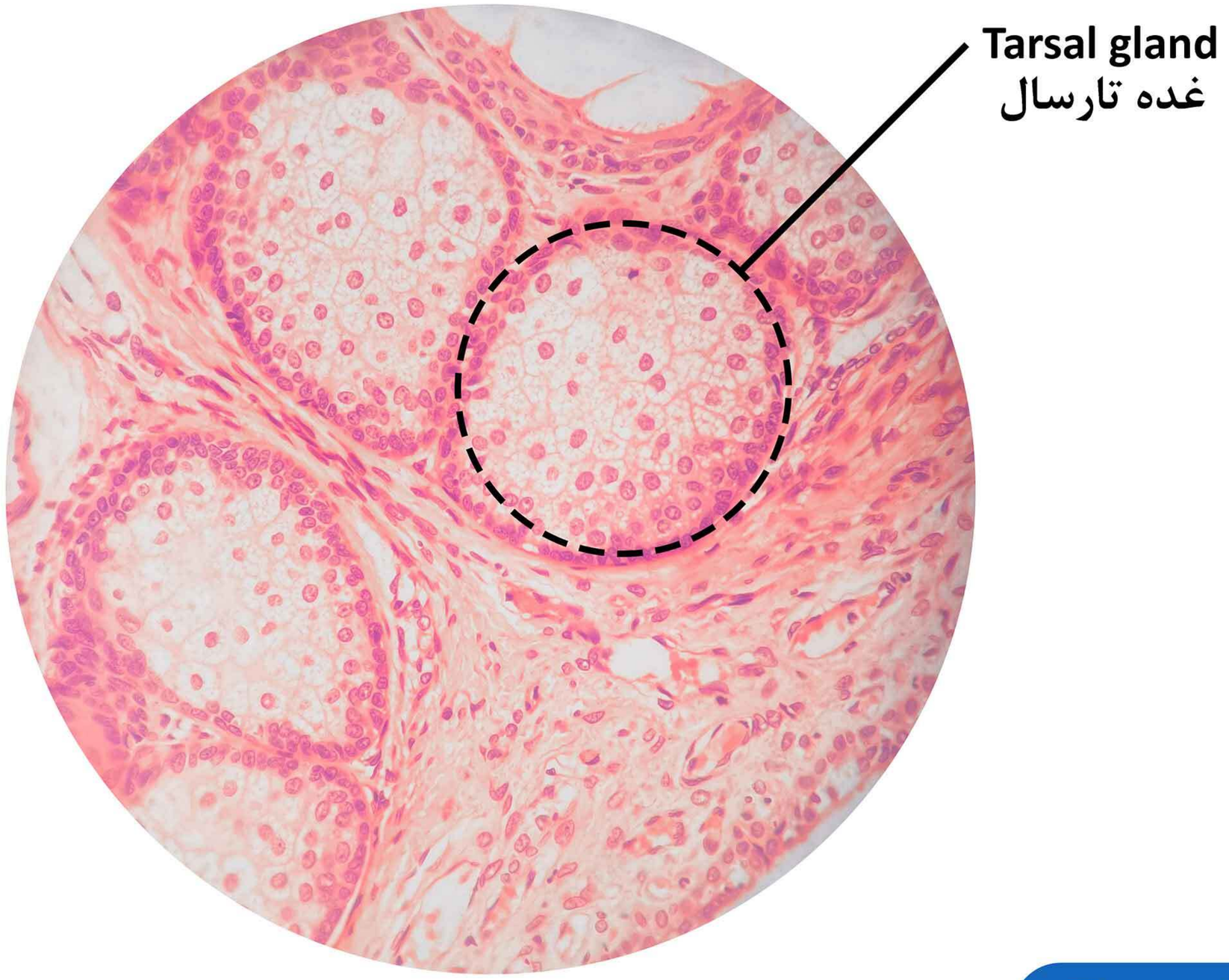
Histology of eyelid



پلک

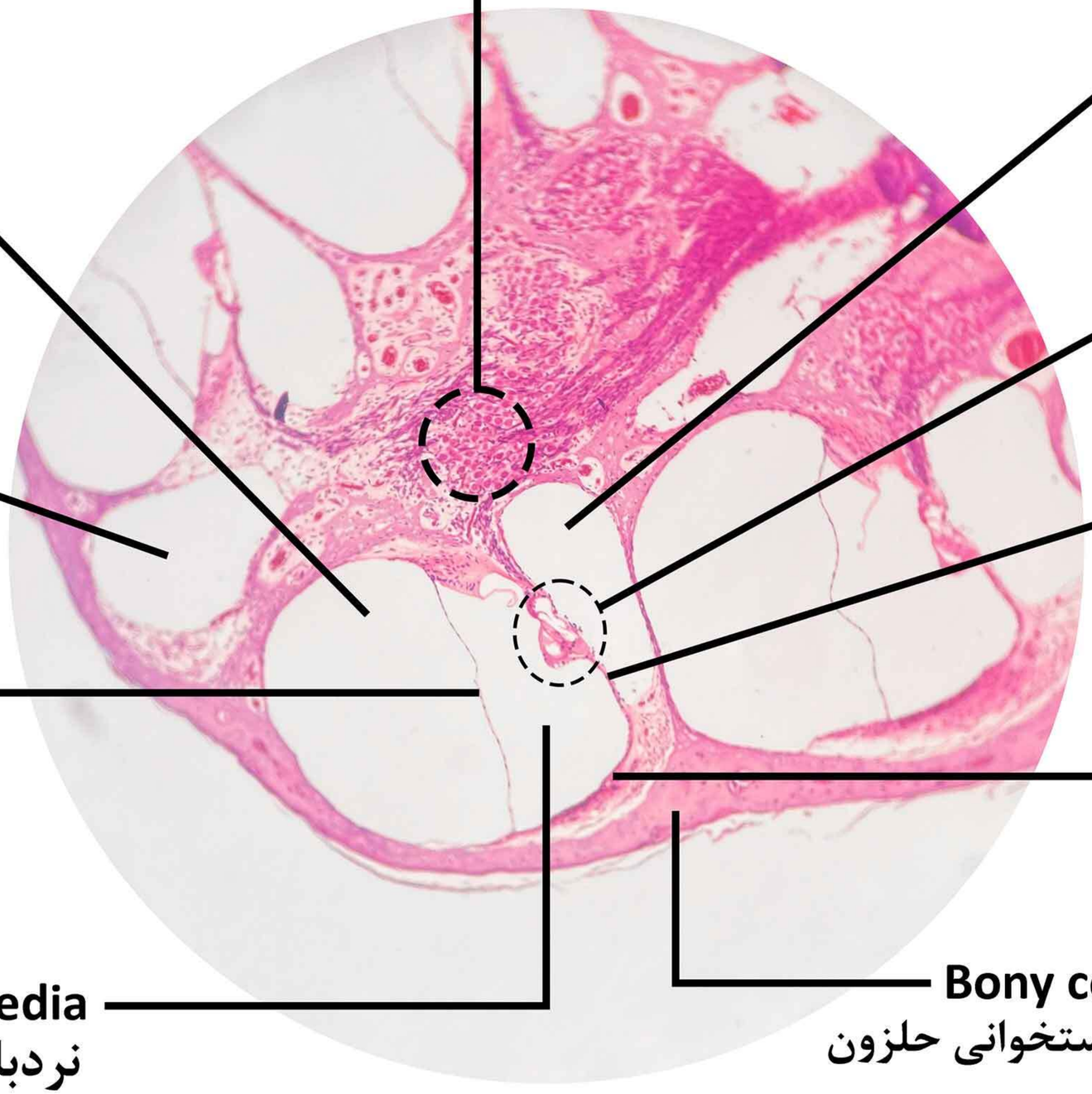
Eyelid

Histology of eyelid



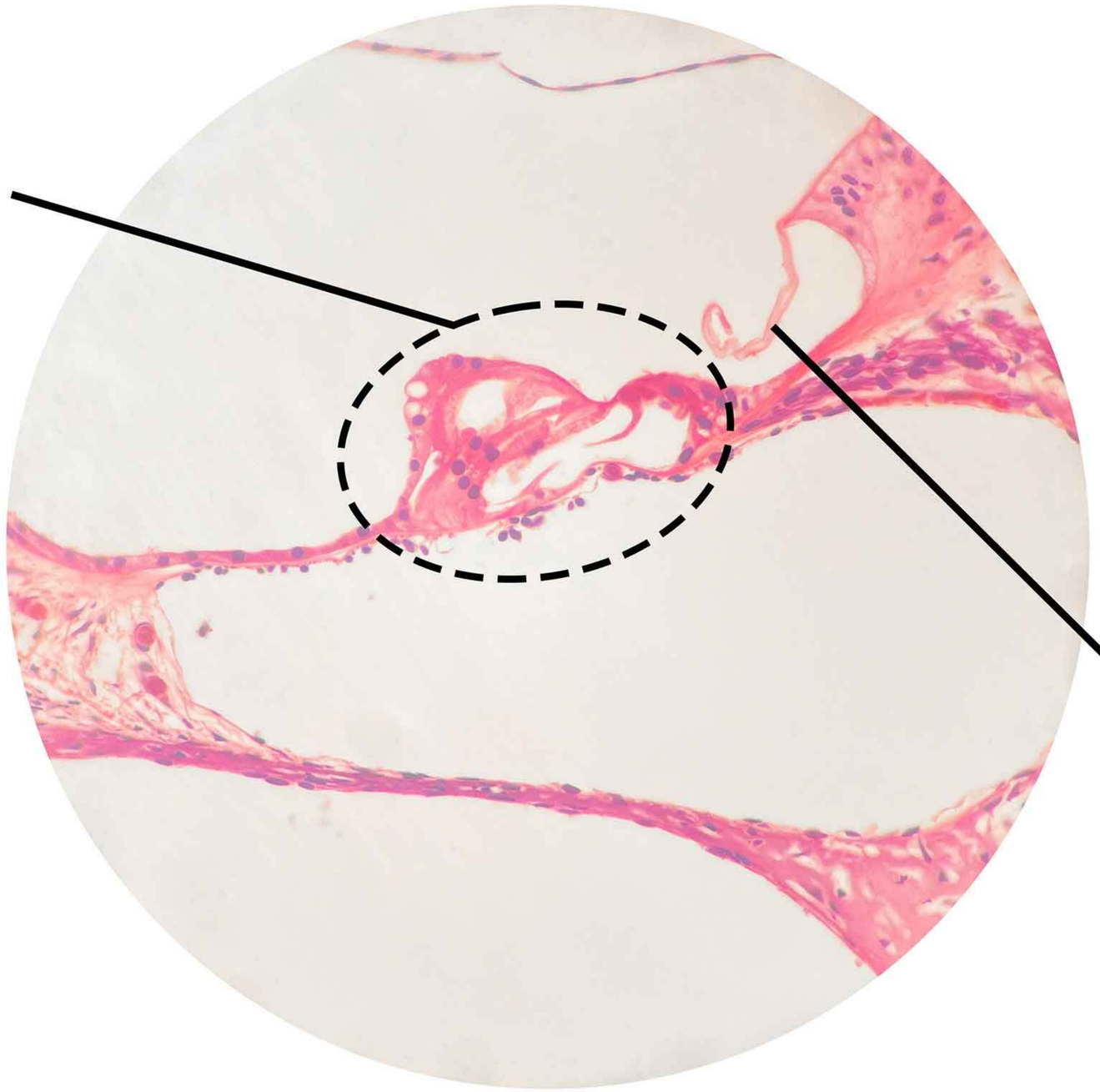
غده تارسال

Tarsal gland



حلزون

Cochlea



حلزون

Cochlea